

ΜΝΗΜΟΣΥΝΟ

Τελούντες ετήσιο μνημόσυνο υπέρ αναπαύσεως της ψυχής της πολυαγαπημένης μας και πάντα αξέχαστης συζύγου, μητέρας και γιαγιάς



ΤΟΥΛΑΣ ΟΙΚΟΝΟΜΟΠΟΥΛΟΥ

Παρακαλούμε τους τιμώντας την μνήμη των όπως προσέλθουν την Κυριακή 6 Ιουνίου 2010 εις τον Ιερό Ναό των Αγίων Πάντων Cnr Isabel & Cecilia Sts., Belmore και ενώσουν μεθ' ημών τας προς τον Ύψιστον δεήσεις των.

Οι τεθλιμένοι: Ο σύζυγος Ιωάννης. Τα τέκνα: Μένιος και Γεωργία. Τα εγγόνια: Ιωαννης, Νίκος, Διονύσιος και Παναγιώτης. Τα αδέλφια, ανήψια και λοιποί συγγενείς και φίλοι.

Όσοι επιθυμούν μετά το μνημόσυνο να περάσουν για καφέ στο χωλ της εκκλησίας.

13609

ΜΝΗΜΟΣΥΝΟ

Τελούντες 40ήμερο μνημόσυνο υπέρ αναπαύσεως της ψυχής του πολυαγαπημένου μας και πάντα αξέχαστου συζύγου, πατέρα, παππού και προπάππου



ΜΕΡΚΟΥΡΙΟΥ [ΜΑΞ] ΓΕΩΡΓΙΟΥ ΜΟΣΧΟΥ

από τη Σύμη

Παρακαλούμε τους τιμώντες την μνήμη του όπως προσέλθουν την προσεχή Κυριακή, 6 Ιουνίου 2010 στον Ιερό Ναό Ταχιάρχου Μιχαήλ του Πανορμίτου, 49 Holterman Street, Crows Nest, και ενώσουν μεθ' ημών τας προς τον Ύψιστον δεήσεις των.

Οι τεθλιμένοι: η σύζυγος Ειρήνη, τα τέκνα Esther και Χάρης, Γιώργος και Ελένη, τα εγγόνια Μάρκος και Αμάντα, Andrea και Ben, Κασσάνδρα, Σωτήρης και Renae, τα δισέγγονα Γεωργία και Luke.

Όσοι επιθυμούν μετά το μνημόσυνο να περάσουν για καφέ στο χωλ της εκκλησίας.

13609

ΜΝΗΜΟΣΥΝΟ

Τελούντες 40ήμερο μνημόσυνο υπέρ αναπαύσεως της ψυχής της πολυαγαπημένης μας και πάντα αξέχαστης μητέρας, γιαγιάς και προγιαγιάς



ΠΑΖΑΡΙΔΗ ΦΑΝΗ

ετών 90, από Ορεστιάδα Θράκης

Παρακαλούμε τους τιμώντας την μνήμη της όπως προσέλθουν την Κυριακή 6 Ιουνίου 2010 εις τον Ιερό Ναό Αναστάσεως του Χριστού, 20 Belgrave St., Kogarah, και ενώσουν μεθ' ημών τας προς τον Ύψιστον δεήσεις των.

Οι τεθλιμένοι: τα τέκνα Χρήστος και Βάσω, Σταυρούλα και Αναστάσιος, Σοφία και Ηρακλής. Τα εγγόνια Σωτήριος, Φανή, Θεόδωρος, Βίκυ, Φανή, Ειρήνη και Βίκυ. Τα δισέγγονα Ελένη, Βασιλική, Χρήστος, Σταυρούλα, Σταμάτης, Διονυσία, Σοφία, Νεκταρία και Ηρακλής και λοιποί συγγενείς και φίλοι στην Αυστραλία και Ελλάδα.

Όσοι επιθυμούν μετά το μνημόσυνο να περάσουν για καφέ από την οικία της οικογένειας 8 Crosby Ave., Hurstville.

ΕΥΧΑΡΙΣΤΗΡΙΟ

Θεωρούμε καθήκον μας όπως ευχαριστήσουμε και δια μέσω του Τύπου όλους τους συγγενείς και φίλους για την θερμή τους συμπαράσταση στο βαρύ μας πένθος. Ευχαριστούμε όλους όσους έστειλαν λουλούδια, συλλυπητήριες κάρτες και όσους με οποιονδήποτε τρόπο εξέφρασαν τη θλίψη τους για του θάνατο της πολυαγαπημένης μας και πάντα αξέχαστης

ΦΑΝΗΣ ΠΑΖΑΡΙΔΗ

Ιδιαίτερα θα θέλαμε να ευχαριστήσουμε το Γηροκομείο της Βασιλειάδος, τον Πανθρακικό Σύλλογο και όσους προσέφεραν δωρεές στο Μοναστήρι της Παντάνασσας και στο Γηροκομείο της Βασιλειάδος.

Από την οικογένεια

Οι ουχνές κρίσεις ταχυκαρδίας

? Είμαι 69 ετών και πριν από δύο χρόνια εμφάνισα στιγμιαίες ταχυκαρδίες. Άρχιζαν με ανησυχία, κοκκίνισμα κ.ά. Δεν έκανα καμία θεραπεία, τον περασμένο Ιούλιο εμφανίστηκαν ξανά και έκανα καμία θεραπεία σε νοσοκομείο. Μετά, δεν ακολούθησα τη φαρμακευτική αγωγή και οι ταχυκαρδίες εμφανίστηκαν ξανά. Τότε, άρχισα να παίρνω ένα φάρμακο για την πίεση και ένα για την καρδιά. Οι ταχυκαρδίες, όμως, παρουσιάζονται ακόμα και σε μικρή σωματική προσπάθεια, ύστερα από μια έντονη συζήτηση, μετά τον εμβολιασμό για την απλή γρίπη κ.ά. Έχω κάνει δύο σπινθηρογραφήματα και στεφανιογραφία. Τα σπινθηρογραφήματα έχουν δείξει μικρή ισχαιμία της αριστερής κοιλίας. Η στεφανιογραφία είναι σε μέτρια κατάσταση. Πού μπορεί να οφείλεται η ταχυκαρδία; Ποιες εξετάσεις να κάνω; Είναι δυνατή η θεραπεία; (Θ.Π.)

A: Ο αναπληρωτής καθηγητής Καρδιολογίας του Πανεπιστημίου Αθηνών και διευθυντής του Αιμοδυναμικού Τμήματος στο Νοσοκομείο «Αλεξάνδρα» κ. Σ. Ρόκας, απαντά ότι δεν αναφέρετε ποια είναι η διάγνωση που έχετε από το νοσοκομείο για το είδος της ταχυκαρδίας (όπως πρέπει να έχει μαζί του κάθε ασθενής βγαίνοντας από το νοσοκομείο), αλλά και εάν έχετε στεφανιαία νόσο ή όχι (σύμφωνα με τη στεφανιαϊογραφία). Θα πρέπει να δείξετε σε έναν καρδιολόγο γιατρό το ηλεκτρογράφημα που έχει καταγράψει την ταχυκαρδία σας τη στιγμή που συμβαίνει. Επίσης, θα πρέπει να αποκλειστεί οργανική καρδιακή νόσος, με πρώτη εξέταση το υπερηχοκαρδιογράφημα. Εάν αποκλειστεί οργανική νόσος της καρδιάς, η ταχυκαρδία θα πρέπει να οφείλεται σε ηλεκτρική βλάβη (δηλαδή, βλάβη του ηλεκτρικού συστήματος της καρδιάς και όχι του μηχανικού). Επειδή οι κρίσεις είναι πολλές, πρέπει να υποβληθείτε και σε ηλεκτροφυσιολογική μελέτη σε ειδικό αρρυθμιολογικό Κέντρο νοσοκομείου, η οποία θα καθορίσει



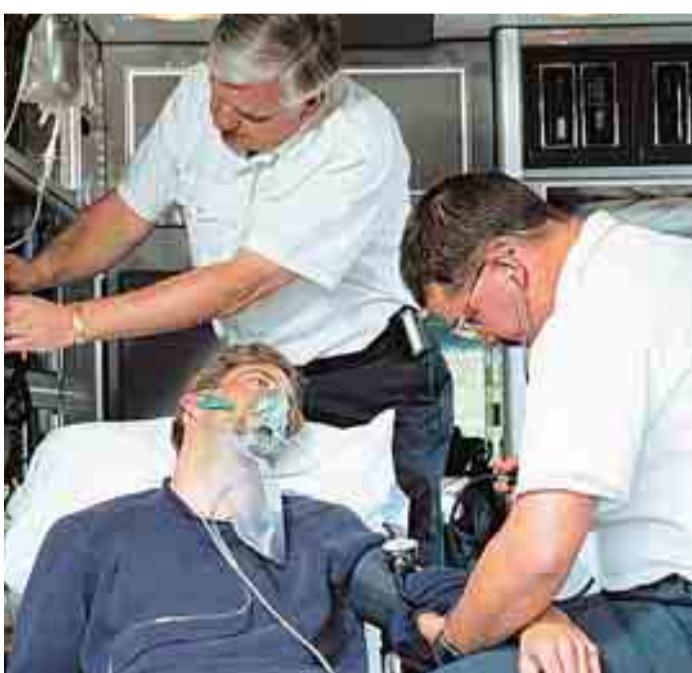

με ακρίβεια τον μηχανισμό της ταχυκαρδίας. Ταυτόχρονα, μπορεί να γίνει ριζική θεραπεία, με κατάλυση του μηχανισμού της ταχυκαρδίας με ραδιοσυχνότητες επί 30 δευτερόλεπτα. Μπορεί να είναι υπερκοιλιακή ταχυκαρδία ή κοιλιακή (η δεύτερη πιο σοβαρή).

Το πιθανότερο είναι για την περίπτωσή σας είναι να πρόκειται για υπερκοιλιακή ταχυκαρδία, με δύο πιθανές θεραπευτικές στρατηγικές: εμπειρική φαρμακευτική αγωγή ή πλήρη ίαση με τη μέθοδο των ραδιοσυχνοτήτων.

ΓΙΑ ΚΑΤΑΧΩΡΗΣΕΙΣ ΠΕΝΘΟΥΣ ΜΝΗΜΟΣΥΝΩΝ ΤΗΛΕΦΩΝΗΣΤΕ ΣΤΟΝ “ΚΟΣΜΟ” 9550 1088 Η χρέωση γίνεται μόνο μία φορά για όλες τις εκδόσεις της εβδομάδας